EVIDENZ

KLINISCHE EVIDENZ

Augmentation eines bukkalen Knochendefekts bei Implantation



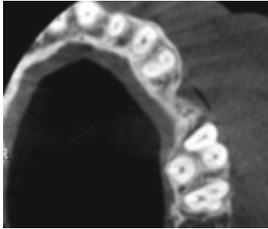

Prä-OP

Limitiertes Knochenangebot in Regio 25.



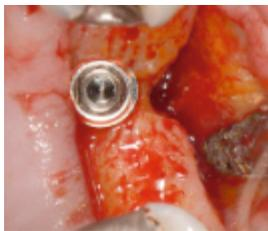

OP

Situation nach Implantation zeigt signifikante bukkale Einziehung mit einer dünnen Knochenlamelle um das Implantat.

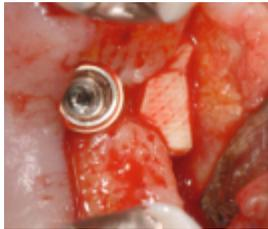

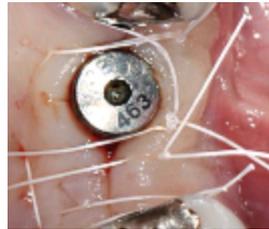

Platzierung der gefalteten OSSIX® Volumax auf der bukkalen Einziehung. Spannungsfreier Wundverschluss entsprechend einem transgingivalen Heilungsprotokoll.



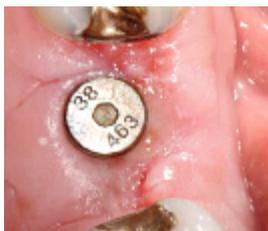

2 Wochen post-OP

Komplikationsloser Heilungsverlauf, gesunde gingivale Verhältnisse.



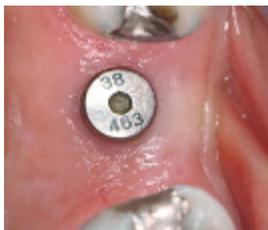

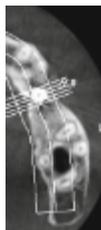

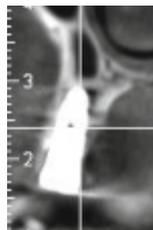

8 Monate post-OP

Signifikante Verbesserung der bukkalen Gewebesituation: Stabiles Gewebavolumen mit dicker keratinisierter Gingiva (links).

Fortschreitende Mineralisierung und Ossifizierung der Kollagenmatrix im bukkalen Aspekt (Mi, re).



Mit freundlicher Genehmigung von Dr. Roberto Abundo, Italien.

REGEDENT GmbH
www.regedent.de
kontakt@regedent.com